D、４：モンロー孔とは、左右の側脳室と第三脳室とを結ぶ連絡孔のこと。胎児のころから開いているが、脳なので循環には関係ない。

１、臍帯の静脈管のこと

２、動脈管のこと

３、臍帯の動脈、静脈のこと

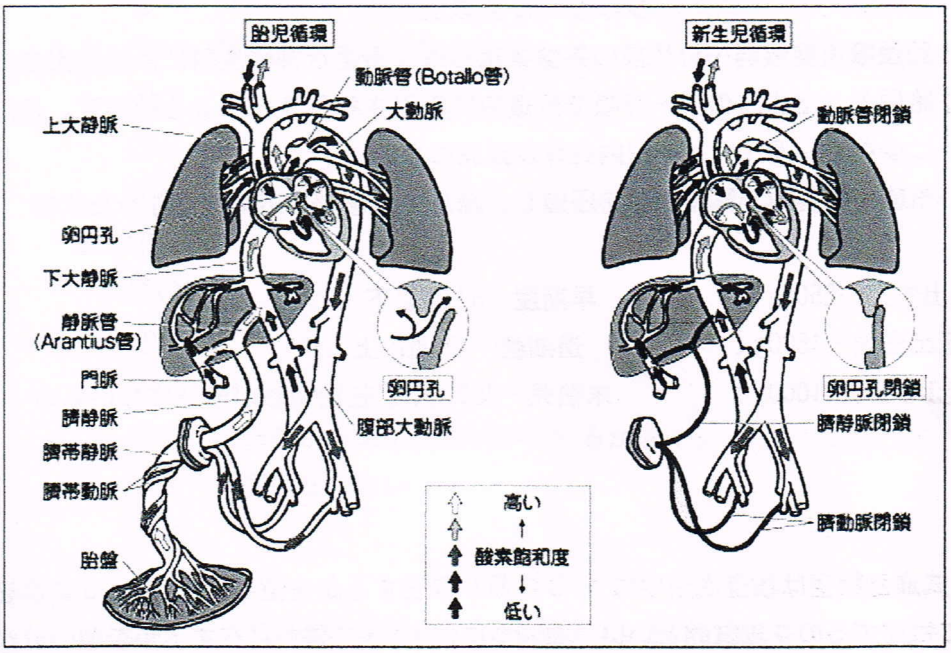

E、２：大久保先生の新生児のプリントにもかいてあります。ｐ２１６

	胸と腹の動き（シーソー呼吸）	肋間腔の陥没	剣状突起部の陥没	鼻孔の拡大	呼気時のうめき
0点	同時に上昇	なし	なし	なし	なし
1点	吸気時に上胸部の上昇が遅れる	やっと見える	やっと見える	軽度	聴診器で聞こえるだけ
2点	シーソー運動	著明	著明	著明	耳に聞こえる（聴診器なしで）

（Silverman WA, 1961[39]より引用）